

学生講義M4

2014年 5月 2日 (金) 4 限

病態病理演習 (乳癌) 解説

藤田保健衛生大学 医学部 第一病理学

堤 寛 Yutaka Tsutsumi, M.D.

1

乳房のしこり

- 1) 乳癌
- 2) 繊維腺腫
- 3) 乳腺症
- 4) 乳管内乳頭腫
- 5) 脂肪壊死
- 6) その他(葉状腫瘍、間質肉腫、etc)

2

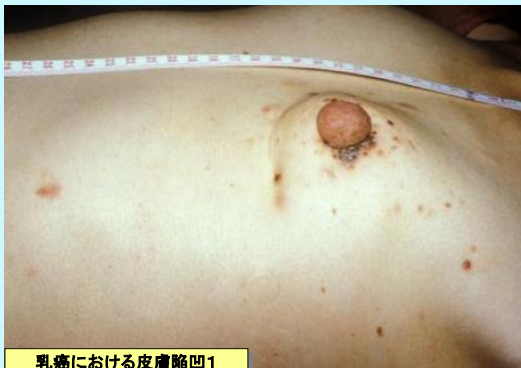

乳癌における皮膚陥凹1



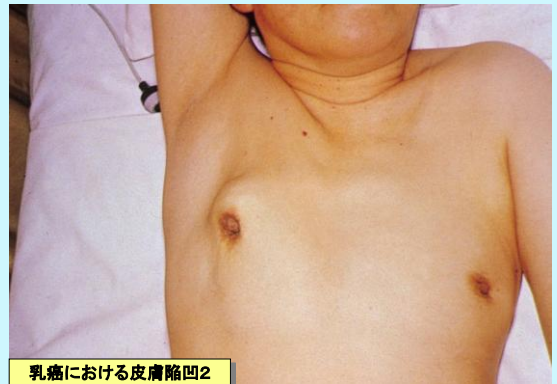

乳癌における皮膚陥凹2

乳がんの部位別発生率

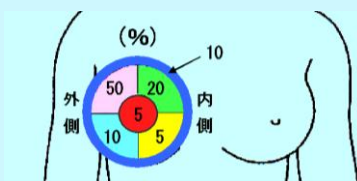

- ・ 外側上半部だけで5割程度発生
- ・ 約10%は2つの領域にわたっていたり、乳房全体に及んでいる。

5



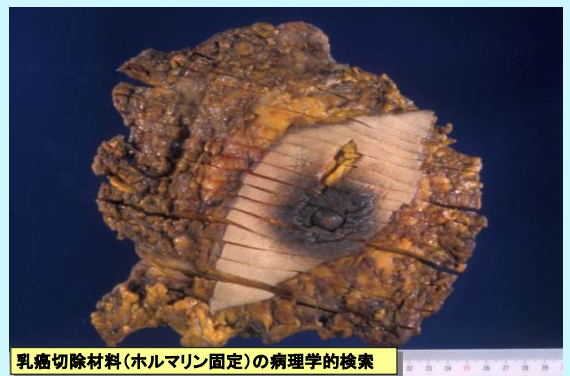

乳癌切除材料(ホルマリン固定)の病理学的検索



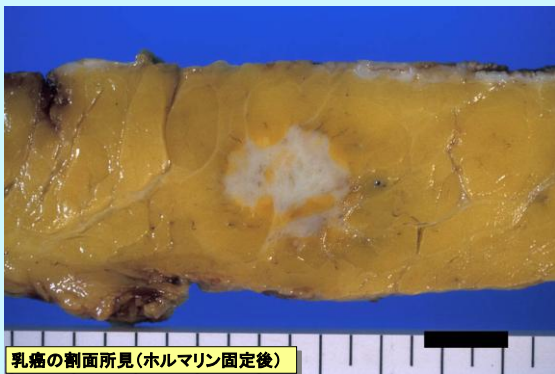

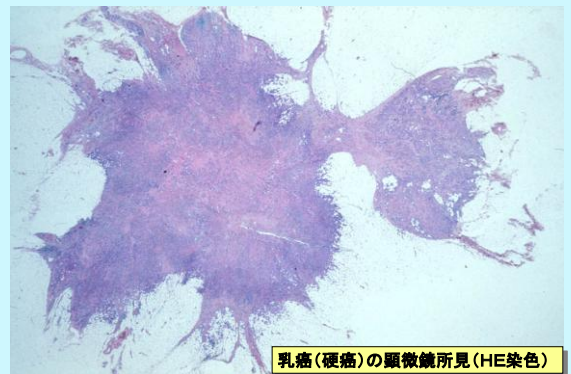

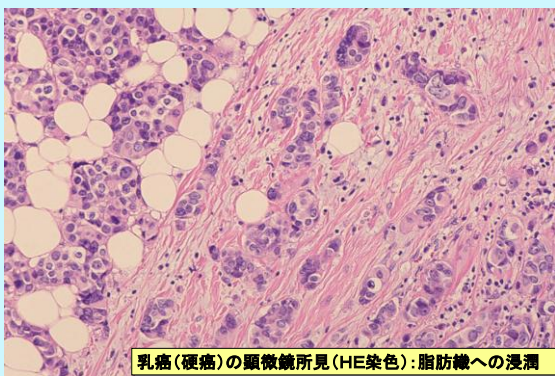

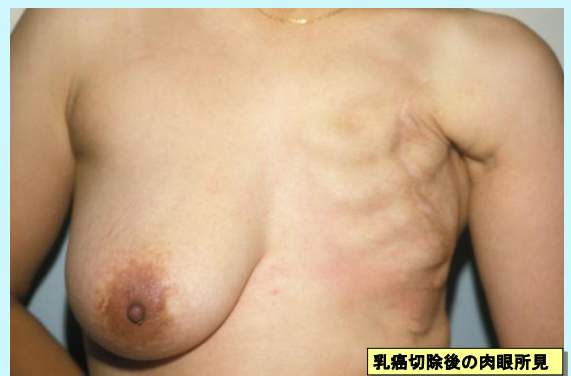

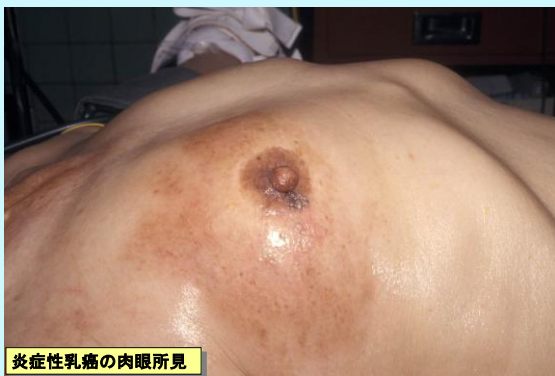

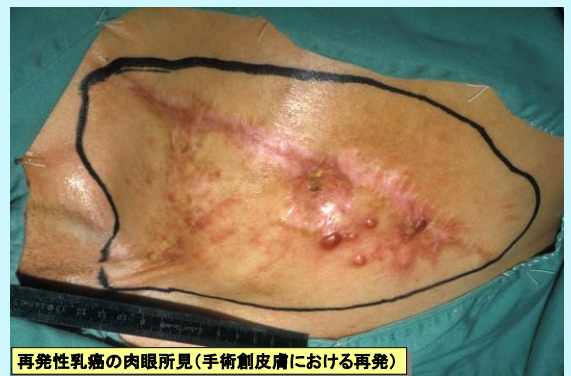

乳癌の組織分類

1. 非浸潤癌
 - ①非浸潤性乳管癌 ductal carcinoma *in situ* (DCIS)
 - ②非浸潤性小葉癌 lobular carcinoma *in situ*
 - ③Paget病(乳頭表皮内腺癌)
2. 浸潤癌
 - ①浸潤性乳管癌(乳頭腺管癌、充実腺管癌、硬癌)
 - ②浸潤性小葉癌
 - ③その他の特殊型(アポクリン癌、癌肉腫など)

13

乳癌の診断

- 1) 視診・触診
- 2) エコー(超音波)・マンモグラフィー
- 3) 病理診断(最終診断)
 - a) 穿刺吸引細胞診(ABC)
 - b) 生検
 - c) 術中迅速診断

14



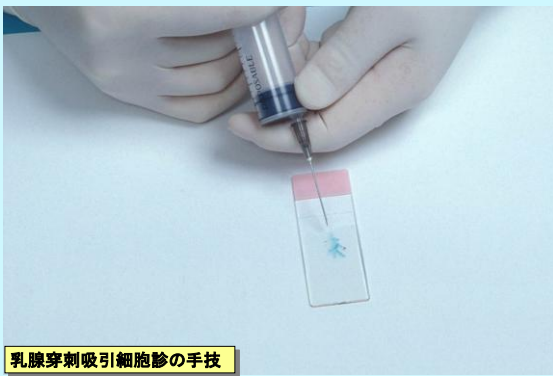

乳腺穿刺吸引細胞診の手技



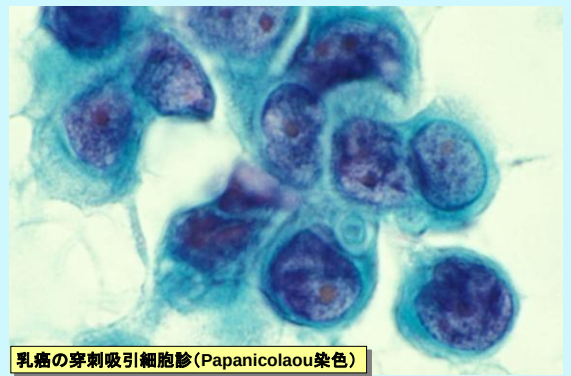

乳癌の穿刺吸引細胞診(Papanicolaou染色)



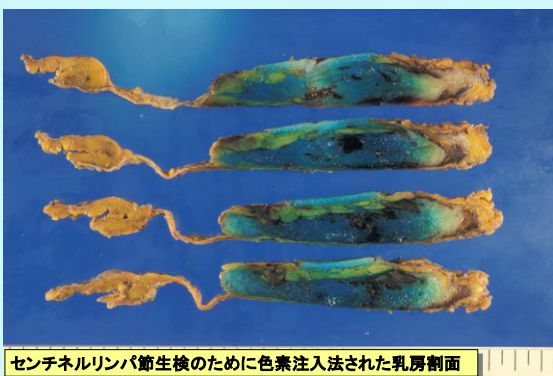

センチネルリンパ節生検のために色素注入法された乳房剖面



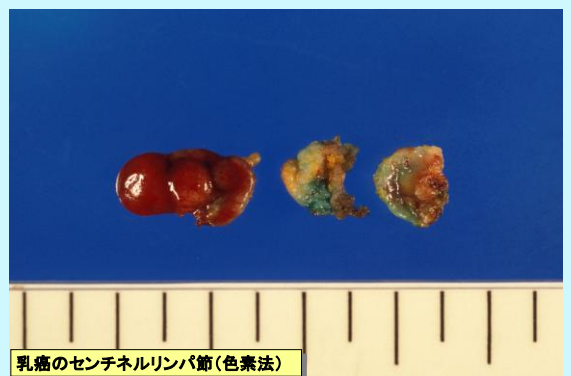

乳癌のセンチネルリンパ節(色素法)



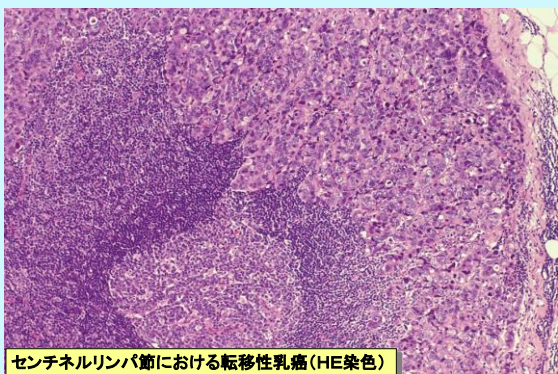

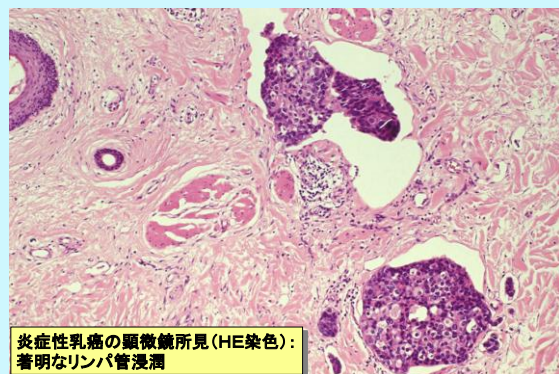

乳房の治療

- 1) 手術
- 2) 化学療法
- 3) 放射線療法
- 4) ホルモン療法
- 5) 対症療法

21



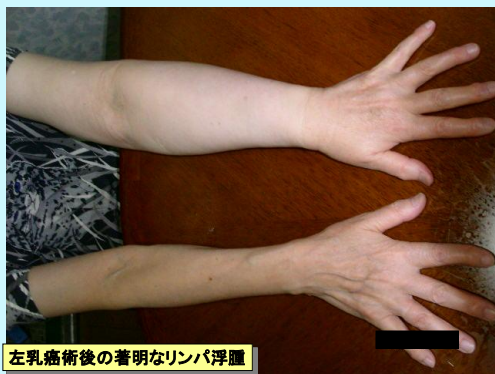

乳癌化学療法後の爪の黒色化

